

هیستومورفولوژی و هیستومتری پوست ناحیه سر در ماهی شیر بت (*Barbus grypus*)زهرا بصیر. دانشجوی Ph.D.<sup>۱</sup>، حسن مروتی Ph.D.<sup>۱\*</sup>، محمود خاکساری مهابادی Ph.D.<sup>۱</sup>، مهرزاد مصباح Ph.D.<sup>۱</sup>رحیم عبدی Ph.D.<sup>۲</sup>

۱- گروه علوم پایه، دانشکده دامپزشکی دانشگاه شهید چمران اهواز

۲- گروه بیولوژی دریا، دانشکده علوم دریایی، دانشگاه علوم و فنون دریایی خرمشهر

\* پست الکترونیک نویسنده مسئول: hmorovvati@scu.ac.ir

تاریخ پذیرش: ۱۳۹۱/۱/۲۲

تاریخ دریافت: ۱۳۹۰/۱۰/۱۲

## چکیده

**هدف:** از آنجایی که در خصوص مورفولوژی پوست گونه (*Barbus grypus*) مطالعه ای انجام نشده است، تحقیق حاضر انجام گرفته تا امکان استفاده از آن در سایر مطالعات تخصصی مانند هیستوپاتولوژی و سایر علوم مربوطه فراهم گردد.

**مواد و روش‌ها:** از پوست نواحی مختلف سر ۲۰ قطعه ماهی نمونه‌هایی به ضخامت ۵ میلی متر تهیه و در محلول تثبیت کننده بوئن قرار گرفته و سپس به روش استاندارد تهیه لام‌های بافت شناسی انجام پذیرفت. برای مطالعات میکروسکوپ الکترونی پس از ثبوت اولیه و ثانویه و آبیگری در داخل رزین آغشته گردیده و پس از تهیه برش‌های فوق نازک ۵۰ نانومتر در داخل یورانیل استات رنگ آمیزی گردیدند.

**نتایج:** بر اساس نتایج پوست نواحی سر، لب و سبیلک علی رغم وجود اختلاف ساختاری از دو طبقه شامل اپی‌درم و درم که بر روی بافت همبند سست به نام هیپودرم قرار گرفته تشکیل شده است. همچنین پوست این نواحی را از لحاظ پراکنش سلول‌های مورد مطالعه به نواحی مختلف می‌توان تقسیم بندی کرد. در مطالعات میکروسکوپ الکترونی سلول‌های جامی شکل حاوی گرانول‌های متعدد موکوسی و سلول‌های خاردار و هشدار دهنده توسط یک هسته هیپر کروماتین در بر گرفته که در مورد سلول‌های هشدار دهنده نمود بیشتری داشت.

**نتیجه گیری:** براساس مطالعه انجام شده، بافت پوست در نقاط مورد مطالعه در ماهی شیر بت از نظر ساختار میکروسکوپ نوری و الکترونی تفاوت‌هایی به بافت پوست در سایر گونه‌ها داشته اما دارای شباهت‌هایی بوده که قابل گزارش می باشد.

**واژگان کلیدی:** هیستومورفولوژی، هیستومتری، پوست، ماهی شیر بت

## مقدمه

پوست یک ارگان بزرگ و وسیع می‌باشد که موجود را در مقابل عوامل استرس زا و محرک های محیطی که باعث اختلال در اعمال فیزیولوژیک اعضا داخلی بدن می‌شود، حفظ می‌کند (۱ و ۲). علاوه بر آن پوست در برخی از گونه های ماهیان یک اندام فرعی مهم جهت تنفس بوده و همچنین در نگهداری و حفظ تعادل آب و مواد معدنی بدن ماهی نیز نقش دارد (۳). در پوست ماهی انواع مختلفی از ساختارهای حسی نیز وجود دارند که اطلاعات محیط را به ماهی منتقل می‌کنند (۳). تنوع مورفولوژیکی و عملکردی بسیار وسیع در جزئیات پوست و ترکیب ساختاری آن در بین گونه‌های مختلف ایجاد شده است تا به نحوی نیاز هرگونه را برآورده سازد. با وجود اینکه اختلافات زیادی در جزئیات پوست ماهیان وجود دارد ساختار عمومی تقریباً در تمامی ماهیان مشابه بوده و از دو لایه اصلی تشکیل شده است. اپی درم که سطح خارجی بدن ماهی را پوشانده و درم که به همراه لایه زیر خود به نام هیپودرم لایه داخلی را تشکیل می‌دهد (۴). ضخامت پوست و هریک از لایه‌های تشکیل دهنده آن در بین گونه های مختلف ماهیان و حتی در داخل یک گونه متفاوت می‌باشد و با سن، فصل، مرحله سیکل جنسی، محل قرارگیری آن بر روی بدن و شرایط محیطی ارتباط دارد (۵، ۶ و ۷). در یک ماهی، ضخامت پوست در نواحی مختلف بدن نیز متفاوت می‌باشد. به طور کلی پوست ماهیان استخوانی از ۵ لایه تشکیل شده که به ترتیب از خارج به داخل شامل کوتیکول، اپی درم، غشاء پایه، درم و هیپودرم می‌باشد (۳ و ۶). به دلیل کثرت گونه‌های ماهی و تفاوت های زیادی که در بافت ها و اندام‌های مختلف آن‌ها وجود دارد بررسی آناتومی و بافت‌شناسی یک گونه را نمی‌توان به سایر گونه‌ها تعمیم داد. از طرفی از نمونه‌های پوست، برای تشخیص بسیاری از بیماری ها در آزمایشات سیتولوژی استفاده می‌شود و تنوع مورفولوژیکی زیادی در ساختمان بافت‌شناسی پوست در گونه‌های مختلف وجود دارد. بنابراین مطالعه‌ی اخیر می‌تواند پاسخگوی بسیاری از سوالات در زمینه پاتولوژی، فیزیولوژی در واحدهای اجرایی این گونه باشد. نظر به اینکه تاکنون در خصوص ساختمان طبیعی پوست ماهی شیربت که یکی از ماهیان با ارزش و تجاری از نظر تغذیه‌ای در ناحیه جنوبی کشور می‌باشد گزارشی در دسترس نمی‌باشد، لذا مطالعه حاضر با هدف تعیین و شناسایی هیستومورفولوژی و هیستومتری پوست قسمت‌های مختلف ناحیه پوزه و سر ماهی شیر بت انجام گرفت است.

## مواد و روش‌ها

در این مرحله تعداد ۲۰ قطعه ماهی شیر بت به ظاهر سالم و بالغ از هر دو جنس از مرکز توسعه ماهیان آب‌های داخلی خوزستان صید گردیده و به صورت زنده به آزمایشگاه بافت شناسی دانشکده دامپزشکی دانشگاه شهید چمران منتقل گردید. بدین منظور ماهیان بلافاصله به روش ضربه بیهوش شده و پس از توزین طول کل بدن و طول استاندارد با استفاده از خط کش اندازه‌گیری شده و فرم بدن، باله ها، رنگ و وضعیت پوست در نواحی مختلف بدن مورد بررسی قرار گرفت. جهت مطالعات میکروسکوپی، بلافاصله نمونه‌هایی به ضخامت حداکثر ۰/۵ سانتی‌متر از قسمت های مختلف پوست ناحیه سر، لب بالا، لب پایین، سبیلک بالا، سبیلک پایین از ماهیان برداشت گردید و پس از ثبوت در فرمالین ۱۰ درصد به روش معمول تهیه مقاطع بافتی، برش‌هایی به ضخامت ۵ تا ۶ میکرومتر تهیه و مورد رنگ‌آمیزی معمول هماتوکسیلین-ائوزین (hematoxylin and eosin) و اسید پریودیگ شیف (Periodic Acid Schiff) قرار گرفتند (۸ و ۹). جهت مطالعه مقاطع میکروسکوپی در این مرحله ساختار بافت شناسی پوست از نظر ساختار بافتی لایه‌های تشکیل دهنده یعنی اپی‌درم، درم و هیپودرم و سلول‌های تشکیل دهنده آن‌ها شامل سلول های پوششی، جامی شکل، گریزی شکل و جوانه‌های چشایی پوست و ساختارهای ضمیمه آن‌ها شامل رشته‌ها، سلول ها، رنگدانه ها به وسیله میکروسکوپ نوری مورد مطالعه قرار گرفتند. در مطالعه هیستومتری پوست نیز نواحی مختلف بدن تعداد سلول‌های جامی، تعداد جوانه های چشایی، تعداد سلول‌های گریزی شکل و ضخامت اپی‌درم مورد بررسی قرار گرفته و نتایج به دست آمده با استفاده از تصاویر میکروسکوپی تهیه شده ارائه گردیدند. برای آماده سازی نمونه‌ها جهت مطالعه با میکروسکوپ الکترونی برای ثبوت از گلو تار آل‌دئید ۴ درصد استفاده گردید. جهت شستشو در این مرحله با استفاده از sodium cacodylate buffer ۱ درصد تا ۰/۱۵ مولار، در ۳ مرحله و هر مرحله به مدت ۱۵ دقیقه انجام گرفت. در ادامه جهت ثبوت ثانویه نمونه‌ها به مدت ۱/۵ تا ۲ ساعت در تترواکسید اسمیوم (Osmium Tetroxide) یک درصد قرار گرفتند و سپس برای سشتشو با استفاده از Sodium cacodylate buffer ۰/۱ تا ۰/۱۵ مولار، در ۳ مرحله و هر مرحله به مدت ۱۵ دقیقه انجام شد و برای آب گیری در این مرحله از غلظت‌های افزایشنده استون، اتانول و یا متانول استفاده شد. بدین ترتیب که نمونه‌ها به ترتیب در استون ۳۰

درصد، ۵۰ درصد، ۷۵ درصد، ۹۵ درصد، ۱۰۰ درصد، ۱۰۰ درصد و ۱۰۰ درصد هر کدام به مدت ۱۵ دقیقه قرار داده شدند. سپس جهت آغشتگی با رزین عمل مخلوط کردن رزین با استون، اتانول، متانول و یا پروپیلن اکساید با نسبت‌های ۳ حجم از یکی از مواد گفته شده به همراه ۱ حجم استون به مدت ۳ ساعت، نسبت ۱ به ۱ هر دو ماده به مدت ۲۴ ساعت، ۳ حجم استون به همراه یک حجم از یکی از مواد فوق‌الذکر به مدت ۳ ساعت و در نهایت استفاده از رزین خالص به مدت ۵ ساعت صورت گرفت. در این تحقیق از استون و برای قالب‌گیری از رزین خالص استفاده گردید. در مرحله پلیمریزاسیون، نمونه‌ها به مدت ۲۴ تا ۴۸ ساعت در آون با دمای ۶۰ تا ۷۰ درجه سانتی‌گراد قرار داده شدند و در نهایت جهت تهیه برش از دستگاه اولترامیکروتوم برش‌هایی به ضخامت ۵۰ نانومتر از نمونه‌ها تهیه شد و برای رنگ آمیزی برش‌های فوق‌نازک از اسات یورانیل استفاده گردید (۱۰ و ۱۱). در نهایت از برش‌های تهیه شده، توسط دستگاه میکروسکوپ الکترونی Philips مدل CM10 ساخت کشور هلند عکسبرداری شد. میانگین داده‌های بدست آمده با استفاده از نرم‌افزار SPSS نسخه شانزده و با کمک آزمون آنالیز واریانس (ANOVA) و سپس آزمون توکی مورد تجزیه و تحلیل آماری قرار گرفت.

## نتایج

### هیستومورفولوژی

نتایج هیستومورفولوژی حاصل از این مطالعه نشان داد که پوست نواحی سر، لب و سبیلک علی‌رغم وجود اختلاف ساختاری از دو طبقه شامل اپی‌درم و درم تشکیل شده و بر روی بافت همبند سست بنام هیپودرم قرار گرفته است. در ناحیه اپی‌درم سلول‌های پوششی از نوع سنگفرشی مطبق شاخی نشده با ضخامت متفاوت در بخش‌های مختلف، سلول‌های جامی شکل، سلول‌های گریزی شکل، جوانه‌های چشایی و مویرگ‌های خونی مشاهده گردید. سلول‌های جامی شکل در لایه‌های میانی تا خارجی تر اپی‌درم در رنگ آمیزی هماتوکسیلین-ائوزین سیتوپلاسمی روشن و در رنگ آمیزی اسید پرئودیک شیف سیتوپلاسمی به رنگ روشن تا ارغوانی داشتند. این سلول‌ها دارای هسته‌های هتروکروماتین، کشیده و چسبیده به قاعده بودند. این سلول‌ها در لایه‌های میانی اپی‌درم کروی و در لایه‌های سطحی تر معمولاً دارای اشکالی بزرگتر و کشیده بودند. سلول‌های گریزی شکل دارای اشکال بزرگ و حجیم که در

لایه‌های عمقی و میانی اپی‌درم مشاهده شدند و نسبت به رنگ اسید پرئودیک شیف پاسخ منفی دادند. این سلول‌ها دارای سیتوپلاسمی روشن که برخی از آنها دارای واکوئول و هسته‌های بزرگ که تقریباً در مرکز سلول قرار داشتند. علاوه بر این، سلول‌ها ساختارهایی کشیده و بیضی شکل بنام جوانه‌های چشایی که بوسیله منفذ به سطح پوست باز می‌شدند. این ساختارها، دارای سلول‌های قاعده‌ای، سلول‌های روشن با هسته روشن و یوکروماتین و سلول‌های تیره با هسته هتروکروماتین که دارای سیتوپلاسمی کشیده بودند. در زیر اپیدرم، درم واقع شده است که خود از دو لایه اسفنجی و رتیکولر تشکیل شده بود. لایه اسفنجی شبکه سستی از رشته‌های کلاژن به همراه عناصر سلولی بود که سلول‌های رنگدانه‌ای نیز در آن مشاهده گردید و به صورت دو تا سه ردیف و پراکنده در سراسر طول درم قرار گرفته بود. لایه رتیکولر بصورت یک بافت همبند سخت نامنظم که دستجات کلاژن بصورت لایه‌های موازی و متراکم در کنار همدیگر قرار گرفته و عناصر سلولی کمتری در آن مشاهده گردید. در زیر درم هیپودرم مشاهده گردید که بصورت یک بافت همبند سست فاقد بافت عضلانی و در ناحیه سر بر روی استخوان جمجمه قرار گرفته بود. هر سه نوع سلول یاد شده در نواحی مورد مطالعه قابل مشاهده بودند، اما سلول‌های گریزی شکل در ناحیه لب مشاهده نشدند (شکل‌های ۱، ۲ و ۳). یافته‌های حاصل از میکروسکوپ الکترونی نشان داد که سلول‌های جامی شکل حاوی گرانول‌های متعدد موکوسی در داخل سیتوپلاسم و شبکه آندوپلاسمی توسعه نیافته می‌باشند. همچنین قسمت عمده حجم سیتوپلاسم در سلول‌های خاردار و هشدار دهنده توسط یک هسته هیپر کروماتین پوشیده شده که در مورد سلول‌های هشدار دهنده نمود بیشتری داشت (شکل‌های ۴ و ۵).

### هیستومتری

نتایج هیستومتری حاصل از اندازه‌گیری ضخامت اپیدرم حاکی از آن بود که پوست ناحیه سر و ناحیه لب و سبیلک از نظر ضخامت اپی‌درم به سه ناحیه تقسیم می‌شود و از این لحاظ با هم متفاوت بوده مقایسه آماری بین آن‌ها معنی‌دار بود ( $P < 0/05$ ). شمارش تعداد سلول‌های جامی، گریزی شکل و جوانه‌های چشایی و محاسبه تعداد متوسط آنها در ۱۰۰ میکرومتر و در ده میدان میکروسکوپی در قسمت‌های مختلف لام و در نمونه‌های نر و ماده در طول اپی‌درم در نواحی مختلف مورد مطالعه حاکی از آن بود که پوست ماهی شیر بت از نظر

یک منطقه قرار گرفتند. لازم به یادآوری می‌باشد که بیشترین تعداد جوانه چشایی در پوست سطح خارجی لب مشاهده گردیده و هیچ گونه سلول گریزی شکل در این ناحیه قابل مشاهده نبود. همچنین از لحاظ مقایسه ساختاری پوست در ماهی شیر بت در جنس‌های مورد مطالعه تفاوتی مشاهده نگردید (جدول ۱، ۲، ۳، ۴ و ۵).

تعداد سلول‌های جامی با هم متفاوت بوده و به سه ناحیه تقسیم می‌شوند زیرا مقایسه بین آن‌ها نیز از لحاظ آماری معنی‌دار بود ( $p < 0.05$ ). همچنین بر اساس نواحی و تعداد سلول‌ها، پوست نواحی مورد مطالعه دارای تقسیم‌بندی‌های متفاوت می‌باشند به طوری که پوست نواحی سبیلک و سر از لحاظ تعداد سلول‌های گریزی شکل در دو ناحیه و بر اساس تعداد جوانه‌های چشایی در



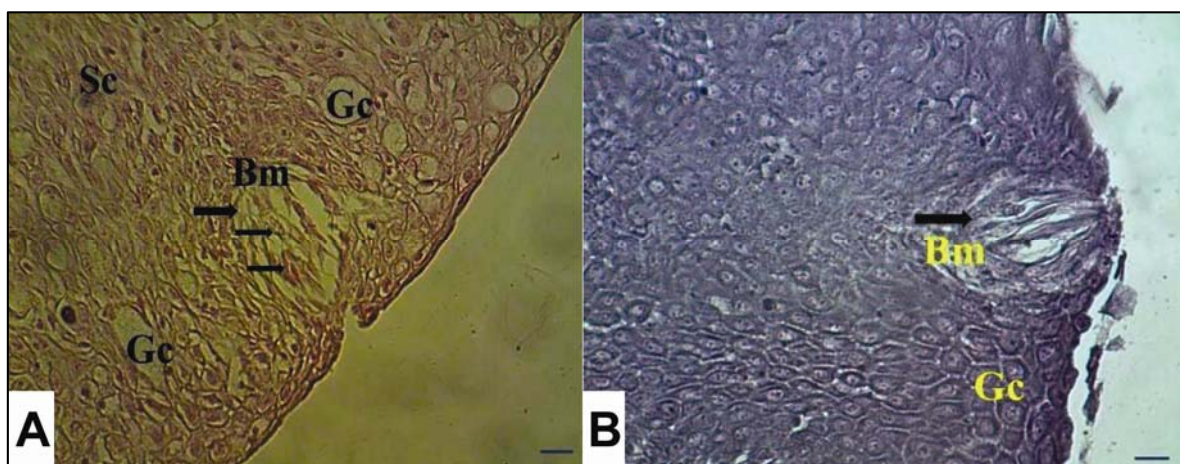

شکل ۱: ساختار بافتی لب خارجی در ناحیه اپی درم (A و B). سلول‌های جامی شکل (Gc)، سلول‌های خاردار (Sc)، جوانه چشایی (پیکان قطور)، غشا پایه (Bm). در شکل B سلول‌های جامی شکل به رنگ آمیزی PAS به شدت واکنش مثبت نشان داده اند. A: رنگ آمیزی هماتوکسیلین-ئوزین، بزرگنمایی  $40\times$ . B: رنگ آمیزی PAS، بزرگنمایی  $40\times$ .



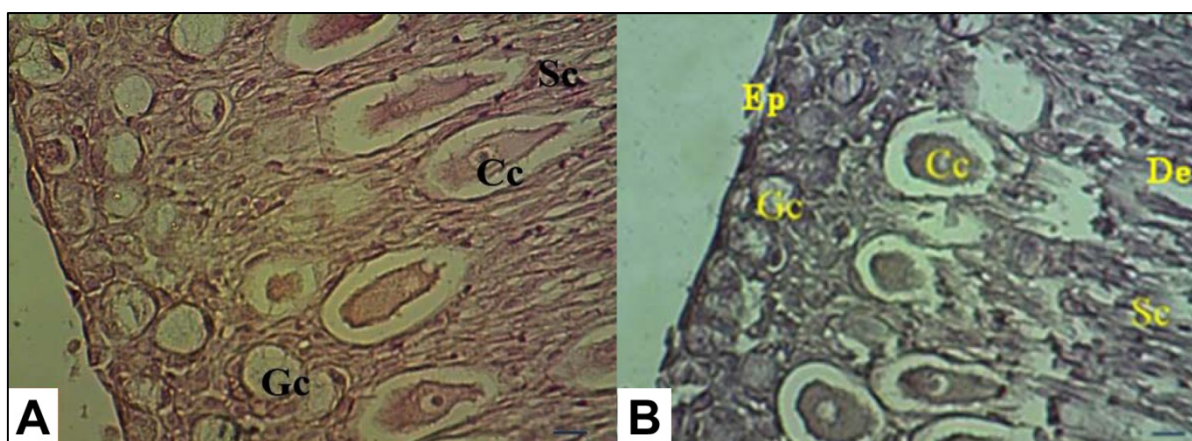

شکل ۲: ساختار بافتی سبیلک، ناحیه اپی درم (Ep)، درم (De)، سلول‌های جامی شکل (Gc)، سلول‌های خاردار (Sc)، سلول‌های گریزی شکل (Cc)، جوانه چشایی (پیکان)، غشا پایه (Bm). در شکل B سلول‌های جامی شکل به رنگ آمیزی PAS به شدت واکنش مثبت نشان داده اما سلول‌های گریزی شکل به این رنگ آمیزی پاسخ نداده اند. A: رنگ آمیزی هماتوکسیلین-ئوزین، بزرگنمایی  $40\times$ . B: رنگ آمیزی PAS، بزرگنمایی  $40\times$ .



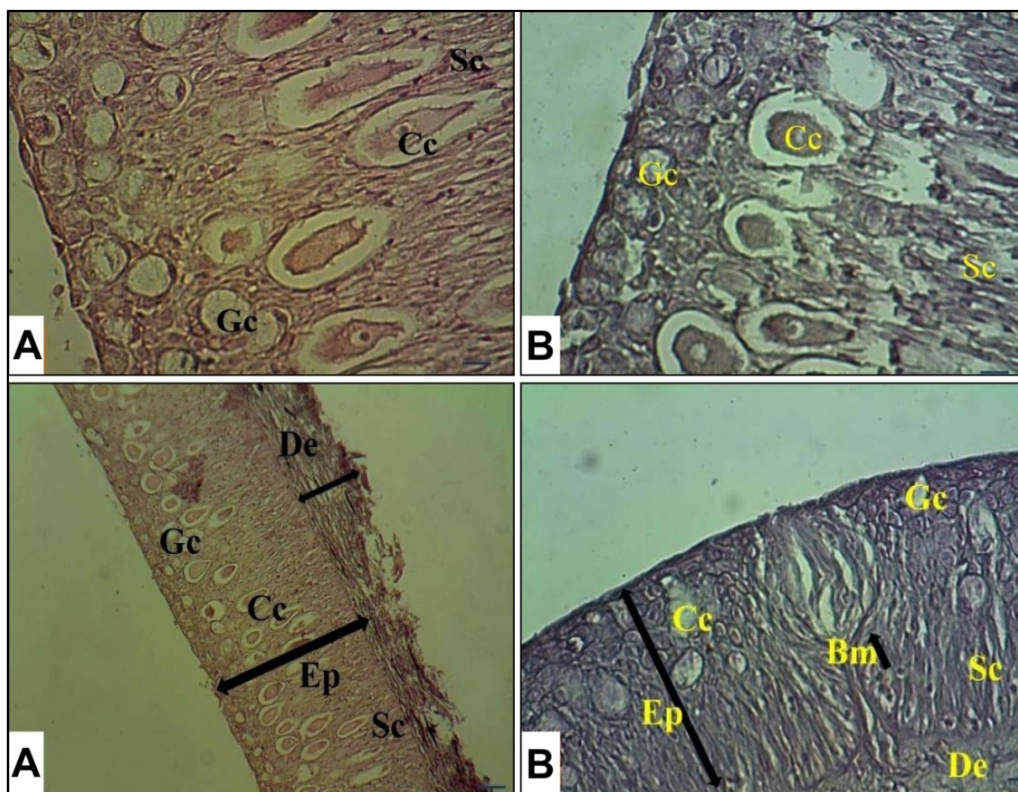

شکل ۳: ساختار بافتی پوست سر، ناحیه اپی‌درم قطور (Ep)، درم (De)، سلول‌های جامی شکل (Gc)، سلول‌های خاردار (Sc)، سلول‌های گریزی شکل (Cc)، غشا پایه (Bm)، در شکل B سلول‌های جامی شکل به رنگ آمیزی PAS به شدت واکنش مثبت نشان داده اما سلول‌های گریزی شکل به این رنگ آمیزی پاسخ نداده اند. A: رنگ آمیزی هماتوکسیلین-ائوزین، بزرگنمایی ۴۰×، B: رنگ آمیزی PAS، بزرگنمایی ۴۰×.



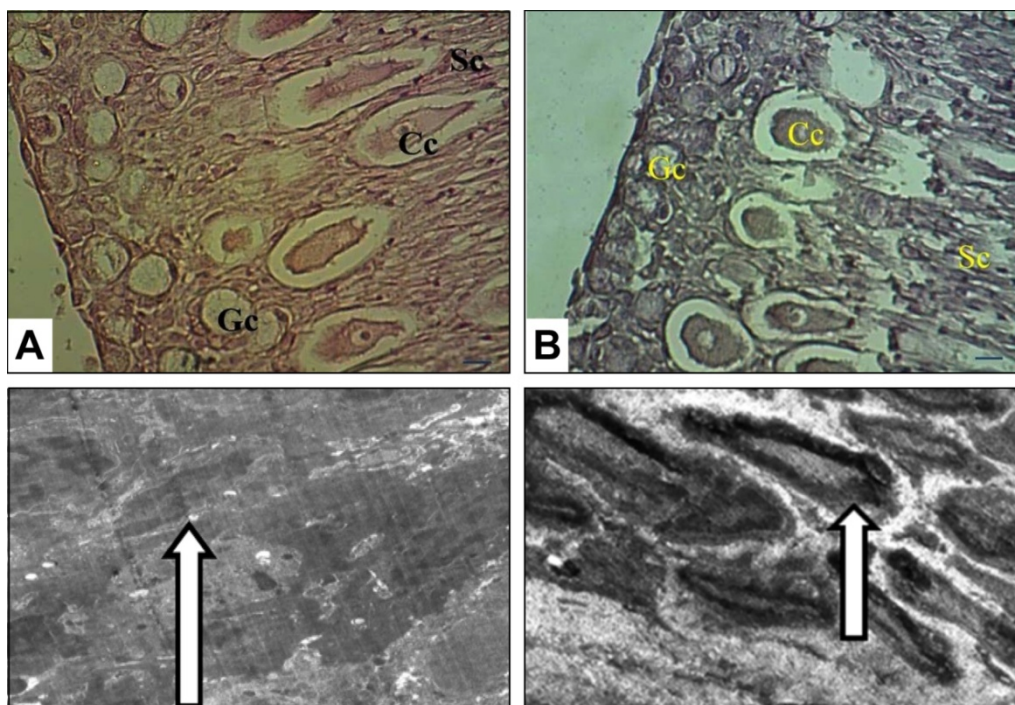

شکل ۴: میکروگراف میکروسکپ الکترونی از سلول‌های هشدار دهنده در سمت راست (بزرگنمایی ۹۵۰۰×) و سلول‌های خاردار در سمت چپ (بزرگنمایی ۹۵۰۰×) می باشد (نوک پیکان‌ها).



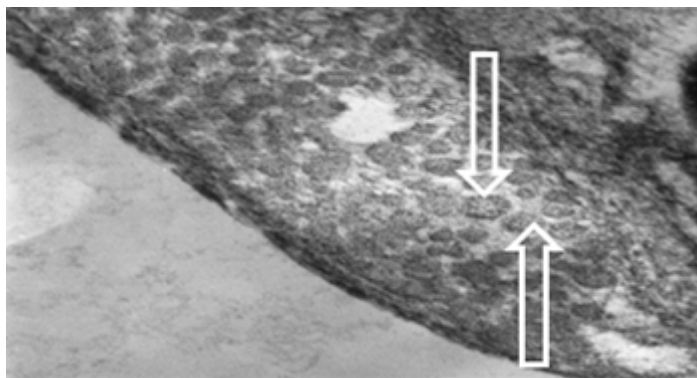

شکل ۵: میکروگراف میکروسکپ الکترونی از سلول‌های جامی شکل (بزرگنمایی  $\times 27500$ ) که حاوی گرانول‌های متعدد مملو از موکوس می‌باشد (نوک پیکان‌ها).

جدول ۱: میانگین و انحراف معیار فاکتورهای مورد مطالعه به روش هیستومتری در ده میدان میکروسکوپی با بزرگنمایی یکسان و در  $100 \mu\text{m}$  میکرومتر از طول اپی‌درم.

فاکتورها	تعداد سلول‌های جامی شکل	تعداد سلول‌های گریزی شکل	تعداد جوانه‌های چشایی	ضخامت اپی‌درم (میکرومتر)
پوست سر	$351/8 \pm 4/92$	$12/8 \pm 0/860$	$1/4 \pm 0/245$	$23 \pm 4/05$
سطح خارجی لب	$147/6 \pm 1/956$	-----	$3/2 \pm 0/374$	$13/8 \pm 0/663$
سبیلک	$117/8 \pm 1/744$	$2 \pm 0/477$	$1/2 \pm 0/200$	$3/2 \pm 0/866$

جدول ۲: تقسیم بندی پوست نواحی مورد مطالعه در ماهی شیر بت بر اساس تعداد سلول‌های جامی شکل در  $100 \mu\text{m}$  میکرومتر از اپی‌درم حاصل از  $10 \mu\text{m}$  میدان میکروسکوپی با بزرگنمایی مشابه (بر اساس پس‌آزمون توکی) که نشان می‌دهد این نواحی بر اساس تعداد سلول‌های جامی در سه ناحیه مجزا قرار گرفته‌اند.

موقعیت	گروه		
	۱	۲	۳
سبیلک	$117/80$	-	-
پوست سر	-	-	$351/80$
سطح خارجی لب	-	$147/60$	-

جدول ۳: تقسیم بندی پوست نواحی مورد مطالعه در ماهی شیر بت بر اساس تعداد سلول‌های گریزی شکل در  $100 \mu\text{m}$  میکرومتر از اپی‌درم حاصل از  $10 \mu\text{m}$  میدان میکروسکوپی با بزرگنمایی مشابه (بر اساس پس‌آزمون توکی) که نشان می‌دهد این نواحی بر اساس تعداد سلول‌های گریزی در سه ناحیه مجزا قرار گرفته‌اند.

موقعیت	گروه	
	۱	۲
سبیلک	$2/00$	-
پوست سر	-	$12/80$
سطح خارجی لب	$0/00$	-

جدول ۴: تقسیم بندی پوست نواحی مورد مطالعه در ماهی شیر بت بر اساس تعداد جوانه های چشایی در ۱۰۰ میکرومتر از اپی درم حاصل از ۱۰ میدان میکروسکوپی با بزرگنمایی یکسان (بر اساس پس آزمون توکی) که نشان می دهد نواحی سبیلک و سر در یک ناحیه و سطح خارجی لب بر اساس تعداد جوانه های چشایی در ناحیه مجزا قرار گرفته اند.

موقعیت	گروه	
	۱	۲
سبیلک	۱/۲۰	-
پوست سر	۱/۴۰	-
سطح خارجی لب	-	۳/۲۰

جدول ۵: تقسیم بندی پوست نواحی مورد مطالعه در ماهی شیر بت بر اساس ضخامت اپی درم در ۱۰۰ میکرومتر از اپی درم حاصل از ۱۰ میدان میکروسکوپی با بزرگنمایی یکسان (بر اساس پس آزمون توکی) که نشان می دهد این نواحی بر اساس ضخامت اپی درم در سه ناحیه مجزا قرار گرفته اند.

موقعیت	گروه		
	۱	۲	۳
سبیلک	۳/۲۰	-	-
پوست سر	-	-	۲۳/۰۰
سطح خارجی لب	-	۱۳/۸۰	-

## بحث

بررسی میکروسکوپی پوست نواحی مورد مطالعه در ماهی شیر بت نشان می دهد که با وجود اختلاف در ساختار بافت شناسی آن ها از دو لایه اپی درم و درم تشکیل شده که بر روی بافت همبند سست به نام هیپودرم قرار گرفته است. این یافته توسط سایر محققین که بر روی گونه هایی همانند آزاد ماهیان، گربه ماهی روگامی و سایر انواع گونه مطالعه شده است ذکر گردید. اپی درم یک اپی تلیوم سنگفرشی مطبق غیر شاخی است که ضخامت آن از ۳ تا ۵ سلول (منطقه خلفی شکمی) و بیشتر ۲۰ تا ۲۵ سلول (در منطقه سری پستی) فرق می کند. اپی درم پوست مشتق از لایه اکتودرم جنینی می باشد که سطح بدن مهره داران، از جمله ماهیان را پوشش می دهد. تفاوت پوست ماهی از پوست سایر مهره داران به طور برجسته در سطح آن می باشد، جایی که سلول های اپی درمی زنده در تماس با محیط آب و فاقد ترشح کوتیکول اما حاوی موکوس هستند (۱۲ و ۱۳). طبق نتایج این تحقیق در سطحی ترین لایه پوست ماهی شیر بت، سلول های سطحی اپی درم همراه با سلول های ترشح کننده موکوس وجود داشت، اما لایه حفاظتی کوتیکول در این ماهیان مشاهده نشد. پراکندگی و محل قرار گیری جوانه های حسی در ماهیان مختلف

متفاوت است. توزیع و محل قرار گیری جوانه های چشایی در ماهی garra rufa توسط Cinar و همکاران (۱۴) مورد مطالعه قرار گرفت و مشخص شد که این جوانه ها در قسمت های مختلف بدن از جمله بر روی لب ها قرار گرفته اند که با مطالعه اخیر بر روی گونه شیر بت هم خوانی دارد. یک تفاوت مهم از پوست ماهیان با پوست پستانداران این است که در ماهیان استخوانی، در لایه خارجی اپی درم سلول های مخروطی باقی می ماندند و قابلیت تقسیم پذیری را حفظ می کنند و برای مراحل ترمیم به کار می روند. سلول هایی که در اپی درم یافت می شوند شامل: سلول های دارای رشته یا سلول های مالپیگی است که جز ترکیبات اصلی هستند؛ سلول های موکوسی که مسئول ترشح گلیکوپروتئین های اولیه (موکوس) بوده و تشکیل یک آستر محافظ لزجی را روی بدن ماهی می دهند. وظایفی را که می توان به این آستر نسبت داد شامل کاهش کشش یا اصطکاک، گریز از شکار، و جدا کردن سلول های اپی تلیال سطحی از باکتری ها است. Yonkos و همکارانش (۱۵) نشان دادند که ضخامت اپی درم در قسمت های مختلف بدن ماهی کپور قنات متفاوت بوده و اپی درم سطح پستی ناحیه سر بیشترین ضخامت و دارای ۱۰ تا ۱۵ لایه سلول می باشد که با مطالعه اخیر بر روی اپی درم

گیری آنها در سطح بدن ماهی در گونه مورد نظر باشد. همچنین با توجه به یافته‌های سایر محققین در خصوص سلول‌های مورد نظر به کمک میکروسکوپ الکترونی گزاره و روشی در پوست گونه‌های دیگر و در نواحی مختلف حاکی از آن است که سلول‌های جامی به دلیل تولید موکوس فراوان بر روی سطح بدن ماهی در میکروگراف‌های تهیه شده عمدتاً مملو از گرانول‌های ترشحی فراوان که بیشتر در قسمت اپی‌درم از اپی‌تلیوم بافت پوست مشاهده گردید. در سلول‌های هشدار دهنده و خاردار که این سلول‌ها نمای هسته با هستک هاپیر کروماتین که بیشتر حجم سلول را فرا گرفته و سلول‌های هشدار دهنده به دلیل نوع وظیفه‌ای که بر عهده دارند در قسمت نزدیک به سطح و در طبقه بالاتر اپی‌درم و سلول‌های خاردار در طبقه زیرین و با فاصله بیشتری نسبت به سطح اپی‌درم مشاهده شدند (۱۹ و ۲۰).

### نتیجه گیری

براساس این مطالعه قابل ذکر است که از نظر بافت‌شناسی پوست ماهی شیر بت را از نظر تعداد سلول‌های جامی، تعداد جوانه‌های چشایی، تعداد سلول‌های گریزی شکل و ضخامت اپی‌درم در نقاط مورد مطالعه می‌توان به نواحی مختلف دسته بندی کرد. همچنین پوست در این گونه از نظر ساختار میکروسکوپ نوری و الکترونی نسبت به سایر گونه‌ها تفاوت‌ها و شباهت‌هایی داشته که قابل گزارش می‌باشد.

### تشکر و قدر دانی

نویسندگان این مقاله کمال تشکر خود را از به مرکز تکثیر و توسعه ماهیان گرمابی آب‌های داخلی استان خوزستان که نهایت همکاری خود را مبذول داشتند ابراز می‌دارند.

### منابع

1. Dezfolian A, Shariatzadeh M. [Histology]. Aeeg Press.2008; 225-235. (Persian)
2. Harvay R, Bathy R.S. Cutaneous taste buds in cod. Journal of Fish Biology. 1998; 53(1): 138-149.
3. Kim J.M, Lien G.J. Toxic Response of the skin. In: Schlenk D, Benson W.H. (eds). Target Organ Toxicity in Marine and Freshwater Teleosts; 2001; 1: 151-224.
4. Park JY, Kim IK, Kim SY. Histological study on skin of the amphibious fish, *Periophthalmus modestus*. Korean Journal of Biological Sciences. 2000; 4:315-318.

پوست ناحیه سر در ماهی شیر بت همخوانی دارد. ایمنوگلوبولین‌ها نیز در موکوس حضور دارند و یک سطح محافظ اضافی علیه عفونت‌ها را ایجاد می‌کنند. به علاوه، پوست شامل لوکوسیت‌ها و ماکروفاژهای سرگردان نیز هست. راسته‌ی کپور ماهی شکلان، راسته‌ی اسبله ماهی شکلان، راسته‌ی کاراسین شکلان، راسته‌ی خامه ماهی شکلان سلول‌های اپی‌درمی ائوزینوفیلیکی (اسیدوفیلیک) بزرگی دارند که مواد ترساننده را در هنگام محاصره آزاد می‌کنند. انواع دیگر سلول‌ها نیز ممکن است وجود داشته باشند مانند: سلول‌های حسی، سلول‌های غده‌ای و همچنین سلول‌های پیچیده دانه دار، به همراه نقش متنوع دیگری، که درک آنها همیشه میسر نیست. در خانواده‌ی مور میریده اپی‌درم گیرنده الکتریکی شامل سه لایه است: سلول‌های چند وجهی سطحی، سلول‌های پهن لایه میانی و لایه چند وجهی قاعده‌ای (۱۶). لاروهای تعدادی از خانواده تفریخ ماهیان روی سرشان یک جفت غده دارند که از سلول‌های منشوری موکوسی ساخته شده است. موکوس، PAS مثبت در حفره غده ترشح می‌شود و بدن ماهی را در تماس با آب سفت می‌کند. بنابراین به لارو جوان اجازه می‌دهد برای چند روز به بستر بچسبند. درم شامل دو لایه است: لایه‌ی اسفنجی و لایه‌ی فشرده. قسمت ضخیم لایه اسفنجی در قاعده اپیدرم قرار گرفته و در قسمت‌های مختلف بدن تفاوت دارد و شامل رشته‌های رتیکولین و کلاژن، اعصاب، مویرگ‌ها، سلول‌های رنگی و فیبروبلاست‌ها است. لایه متراکم نسبت به لایه لاکسوم یا اسفنجی بیشتر رشد کرده و به وسیله دسته‌های فشرده شده متراکمی از رشته‌های کلاژن به صورت موازی تا سطح پوست کشیده می‌شوند (۱۷). گاهی اوقات فقط لایه متراکم وجود دارد. در زیر لایه درم یک بافت چربی شل تری وجود دارد که معمولاً نسبت به لایه بالایی درم عروقی تر است و هیپودرم نامیده می‌شود. هیپودرم یک مکان همیشگی برای ترمیم در هنگام التهاب است. اما، در بسیاری از مناطق پوست، هیپودرم قابل تشخیص نیست و بعضی از مولفین اشاره دارند که این لایه در ماهیان وجود ندارد و این لایه یک قسمت از همان عمق درم است (۱۸). در مطالعات هیستومتری پوست نواحی مورد مطالعه در ماهی شیر بت نیز تعداد سلول‌های جامی شکل، گریزی شکل، هشدار دهنده و جوانه‌های چشایی با هم متفاوت بوده و با توجه به مطالعات انجام گرفته در سایر گونه‌ها که وظایف متعدد و گوناگونی برای آن‌ها ذکر شده است می‌تواند دلیل توجیهی برای عملکرد هر دسته سلول با توجه به جایگاه قرار

5. Sivakumar P. The composition and characteristics of skin and muscle collagens from a freshwater catfish grown in biologically treated tannery effluent water, *Journal of Fish Biology*. 2000; 56(4): 999-1012.
6. Stoskopf MK. *Fish Medicine* W. B. Saunders Co, Philadelphia PA. 1993; 220-229.
7. Takashi, F, Hibiya, T. *An Atlas of Fish Histology normal and pathological features*. 2th Ed. collage of agriculture and veterinary medicine, Nihon University, Tokyo; 1994; PP: 8-1.
8. Lane EB, Whitear M. Sensory structures at the surface of fish skin. *Lateralis System, Zoological Journal of the Linnean Society*. 2008; 76(1): 19 – 28.
9. Le Guellec D, Morvan G, Sire JY. Skin development in bony fish with particular emphasis on collagen deposition in the dermis of the zebrafish (*Danio rerio*), *International Journal of Developmental Biology*. 2004; 48: 217 – 231.
10. Pfeiffer CJ, Osman AH, Pfeiffer DC. Ultrastructural Analysis of the Integument of a Desert-Adapted Mammal, the One-Humped Camel (*Camelus dromedarius*) *Anat. Histol. Embryol*. 2006; 35(2): 97-103.
11. Yata M, Fujitsawa S, Yoshinica R. Identification and characterization of molecular species of collagen in fish skin. *J. Food Sci*. 2001; 66: 247-251.
12. Zaccone G, Mauceri A, Ainis L. Structure, histochemical and functional aspects of the epidermis of fishes, *Advances in Marine Biology*. 2001; 40: 253-348.
13. Zuchelkowski EM, Pinkstaff CA, Hinton DE. General histology and cytology mucosubstance histochemistry in control and acid-stressed epidermis of brown bullhead catfish, (*Ictalurus nebulosus*), *The Anatomical Record*. 2005; 212(4): 327-335.
14. Cinar K, Senol N, Kuru N. The distribution of taste buds in garra rufa, *Journal of Veterinary Medicine Series C: Anatomia Histologia Embryologia*. 2007; 37(1): 63-66.
15. Yonkos LT, Fisher DJ, Reimschuessel R, Kane AS. *Atlas of fathead minnow normal histology*. An publication of the University of Maryland Aquatic Pathobiology Center. 2000; 33(6): 78-86.
16. Bancroft, J.K, Gamble, M. *Theory and Practice of histological Techniques*. 5<sup>th</sup> Ed. Churchil Living Stone, London; 2002; 152-155.
17. Ghattas SM, Yani T. Light microscope study of the skin of European eel (*Anguilla anguilla*). *World Journal of Fish and Marine Sciences*. 2010; 2(3): 152-161.
18. Kim CH, Park MK, Kang EJ. Minute tubercles on the skin surface of larvae in the korean endemic bitterling, *Rhodeus Pseudosericeus*. *J. Appl. Ichthyol*. 2008; 24: 269-275.
19. Sire JY, Huysseun A. Formation of skeletal and dental tissues in fish: A comparative and evolutionary approach. *Biol. Rev*. 2003; 78: 219-249.
20. Sire JY, Akimenko MA. Scale development in fish: a review with description of sonic hedgehog (shh) expression in the zebrafish (*Danio rerio*). *Int. J. Dev. Biol*. 2004; 48: 233-247.



## Histomorphology and Histometric Study of the Head's Skin in (*Barbus grypus*)

Basir Z, Student Ph.D.<sup>1</sup>, Morovvati H, Ph.D.<sup>1\*</sup>, Khaksari M, Ph.D.<sup>1</sup>, Mesbah M, Ph.D.<sup>1</sup>,  
Abdi R, Ph.D.<sup>2</sup>

1. Department of Basic Science, Faculty of Veterinary Medicine, Ahvaz University of Shahid Chamran

2. Department of Marine Biology, Faculty of Marine Science, Khoramshahr University of Marine Science and Technology

\* Email corresponding author: hmorovvati@scu.ac.ir

Received: 2 Jan. 2012

Accepted: 10 Apr. 2012

### Abstract

**Aim:** As there was no studies available regarding the morphological structure of skin of (*Barbus grypus*) therefore this research work was performed to help the other studies such as histopathology of the fish.

**Material and Methods:** Skin of the different part of the head of 20 *Barbus grypus* with 5mm thickness were removed and fixed in bouin solution. The routine procedures for preparation of tissues were followed. For transmission electron microscopic study, the samples after primary and post-fixation were dehydrated and embedded in resin. Then, thin sections 50  $\mu$ m were prepared and stained with uranyl acetate.

**Results:** according to histomorphological examination, skin of head, lip and barbel was made of epidermis and dermis which were located on a loose connective tissue called hypoderm. In histometric study, skin of studied area, was divided into different regions in (*Barbus grypus*) based on cells distribution. In the micrograph of TEM, goblet cells containing many mucus granule, spinous and club cells with hyper chromatin nucleus were observed, which presence of hyper chromatin nucleus was more obvious in the club cells.

**Conclusion:** The light and TEM studies on the skin in studied region of (*Barbus grypus*), showed there was differences and some similarity with the other reported species.

**Keywords:** *Barbus grypus*, Histomorphology, Histometric, Skin